

Acute Necrotizing Encephalopathy and Death in a Six-Year-Old Iranian Child Infected with Influenza A H3N2

Maryam Mobedi

Assistant Professor, Department of Pediatrics Neurology, Arak University of Medical Sciences, Arak, Iran

(Received December 18, 2023; Accepted December 7, 2024)

Abstract

Acute necrotizing encephalopathy (ANE) is a rare but severe neurological condition characterized by rapid deterioration of the patient's cognitive and motor functions, often accompanied by seizures, altered consciousness, and coma. This condition can be triggered by various pathogenic factors including viral infections such as influenza and the coronavirus. Initially reported in East Asia, particularly in Japan, ANE has since been documented in other regions globally, with a marked increase in cases associated with the coronavirus in recent years. This article presents the case of a six-year-old Iranian girl who developed acute necrotizing encephalopathy following an acute respiratory illness characterized by fever and convulsions. The patient had no previous medical history or known exposure to influenza, nor had she received influenza vaccination. She was brought to the emergency department by her parents after two days of fever, headache, muscle pain, and sore throat, presenting with seizures, a reduced level of consciousness, and hemodynamic instability. Upon admission to the pediatric intensive care unit (ICU), initial interventions included stabilizing vital signs, administering serum therapy, prescribing antibiotics, and conducting diagnostic tests such as COVID-19 and influenza screening. Further diagnostic and therapeutic measures included brain imaging, which confirmed the diagnosis of acute necrotizing encephalopathy. As part of the treatment protocol, the patient received intravenous immunoglobulin and corticosteroids. Despite aggressive management, including intubation and intensive care, the patient's condition deteriorated rapidly due to extensive involvement of the brainstem and the onset of multiple organ failure. Unfortunately, despite the best efforts of the medical team, the patient passed away. While several cases of acute necrotizing encephalopathy have been documented in East Asia and other parts of the world, reports from Iran remain scarce. This case highlights the importance of considering acute necrotizing encephalopathy in the differential diagnosis of children who experience progressive neurological decline following an acute febrile illness.

Keywords: Influenza A virus, H3N2 subtype, necrotizing encephalopathy, Iran, death

J Mazandaran Univ Med Sci 2025; 34 (240): 126-132 (Persian).

Corresponding Author: Maryam Mobedi - Arak University of Medical Sciences, Arak, Iran. (E-mail: m.mobedi@arakmu.ac.ir)

گزارش یک مورد انسفالوپاتی حاد نکروزان و مرگ در کودک شش ساله ایرانی مبتلا به انفلوآنزای نوع A H3N2

مریم موبدی

چکیده

انسفالوپاتی حاد نکروزان (Acute Necrotizing Encephalopathy: ANE) نوع نادری از انسفالوپاتی است که مشخصه بارز آن وخامت سریعاً پیشرونده وضعیت عصبی بیمار همراه با تشنج، کاهش سطح هوشیاری و کما می باشد. این عارضه می تواند بدنبال عوامل بیماری زا از جمله ویروس هایی مثل انفلوآنزا و کرونا رخ دهد. انسفالوپاتی حاد نکروزان اولین بار در کشورهای شرق آسیا مثل ژاپن گزارش شد و بعد از آن در سایر کشورهای جهان و در چند سال اخیر به دنبال کرونا نیز مشاهده شد. در این مقاله یک مورد انسفالوپاتی حاد نکروزان به دنبال بیماری حاد تنفسی همراه با تب و تشنج در یک کودک دختر شش ساله ایرانی مبتلا به انفلوآنزای H3N2 اما بدون سابقه بیماری قبلی (عدم سابقه بستری و جراحی) گزارش شد. کودک توسط والدین بعد از دو روز تب، سردرد، درد عضلانی و گلودرد، با علایم تشنج، سطح هوشیاری پایین و ناپایداری همودینامیک به اورژانس بیمارستان آورده شد. بیمار در بخش مراقبت های ویژه کودکان بستری شد و اقدامات اولیه شامل کنترل علایم حیاتی، سرم تراپی و تجویز آنتی بیوتیک انجام شد. آزمایشات لازم از جمله تست کرونا و انفلوآنزا و سپس سایر اقدامات تشخیصی و درمانی مانند تصویربرداری مغزی نیز انجام شد و با مطرح شدن تشخیص انسفالوپاتی حاد نکروزان، درمان با ایمونوگلوبین داخل وریدی، کورتیکواستروئید و... آغاز شد. در طی بستری، بیمار اینتوبه شد و به علت درگیری وسیع مغزی، خصوصاً ساقه مغز و نارسایی چند ارگانی، وضعیت بیمار رو به وخامت رفت و با وجود تمام تلاش های کادر درمان، بیمار فوت کرد. اگرچه چندین مورد از این بیماری، در کشورهای شرق آسیا و سایر کشورهای جهان گزارش شده است، اما موارد گزارش شده از ایران معدود است. بر اساس گزارش مورد حاضر، تشخیص انسفالوپاتی حاد نکروزان باید در تمام کودکان مبتلا به وخامت پیشرونده عصبی به دنبال یک بیماری حاد تب دار در نظر گرفته شود.

واژه های کلیدی: ویروس انفلوآنزای A، زیرسویه H3N2، انسفالوپاتی نکروزان، ایران، مرگ

مقدمه

انسفالوپاتی حاد یک عارضه عصبی شدید عفونت های شایع دوران کودکی است که بیشتر در شرق آسیا مشاهده می شود (۶-۱). با این وجود، چند مورد انسفالوپاتی حاد نکروزان از ایران نیز گزارش شده است (۱۰-۷). گزینه های درمانی برای انسفالوپاتی حاد تا حد زیادی تجربی با شواهد حمایتی اندک هستند. اخیراً در یک مطالعه در سطح کشور ژاپن مشخص شد که درمان های تعدیل کننده سیستم ایمنی از جمله

E-mail: m.mobedi@arakmu.ac.ir

مؤلف مسئول: مریم موبدی - اراک: دانشگاه علوم پزشکی اراک

استادیار، گروه نورولوژی کودکان، دانشگاه علوم پزشکی اراک، ایران

تاریخ تصویب: ۱۴۰۳/۹/۱۷

تاریخ ارجاع جهت اصلاحات: ۱۴۰۲/۱۰/۹

تاریخ دریافت: ۱۴۰۲/۹/۲۷

کورتیکواستروئیدها، ایمونوگلوبولین‌های درون‌وریدی، سیکلوسپورین A و تعویض درمانی پلازما (Therapeutic Plasma Exchange: TPE) به‌طور گسترده برای درمان انسفالوپاتی حاد استفاده می‌شوند (۱۱). انسفالوپاتی حاد نکروزان نسبت به سایر حالات انسفالوپاتی حاد، به‌ترتیب ۳۳ و ۲۸ درصد عوارض شدید و مرگ را در پی دارد (۱۲).

ویروس‌های انفلوآنزا به‌عنوان یکی از دغدغه‌های مهم بهداشتی جهان در نظر گرفته می‌شوند. عفونت ویروس انفلوآنزای A تظاهرات بالینی شدیدتری در کودکان و افراد مسن نشان می‌دهد. ویروس‌های انفلوآنزای A به چندین زیرسویه تقسیم می‌شود. عفونت انفلوآنزا می‌تواند به تظاهرات بالینی مهمی منجر شود که از جمله آن‌ها، ذات‌الریه و عفونت دستگاه تنفسی فوقانی (Upper Respiratory Tract Infection: URTI) می‌باشد. علاوه بر این، برخی عوارض عصبی نادر اما مهم به‌دنبال انفلوآنزا معرفی شده‌اند. به‌عنوان مثال می‌توان سندرم گیلن‌باره (Guillain-Barré syndrome: GBS) و انسفالوپاتی حاد نکروزان را نام برد (۱۳-۱۵). در گزارش مورد پیش رو، یافته‌های بالینی و تصویربرداری عصبی یک دختر بچه شش ساله ایرانی با نکروز دوطرفه تالاموس و عواقب کشنده به دلیل عفونت انفلوآنزای A H3N2 را تشریح کردیم.

معرفی مورد

یک کودک دختر شش ساله ایرانی بدون سابقه بیماری قبلی (بدون سابقه بستری و جراحی) و احتمالاً با سیستم ایمنی قابل قبول، واکسیناسیون کامل و حاصل یک ازدواج فامیلی با سابقه دو روزه تب، سردرد، درد عضلانی و گلودرد توسط والدین به بخش اورژانس (Emergency Department: ED) مراجعه کرد. کودک واکسن انفلوآنزای فصلی را دریافت نکرده بود. بیمار در مراجعه قبلی با دستور مصرف استامینوفن و ستیریزین مرخص شده بود و در خانه نیز دیکلوفناک دریافت

کرده بود. خانواده مصرف هرگونه ماده سمی را انکار کردند. تقریباً یک روز پس از ترخیص از اولین ویزیت در بخش اورژانس، کودک بی‌حال شد، قادر به راه رفتن و صحبت کردن نبود و چشم‌ها حالت خیره داشت. تقریباً ۹ ساعت پس از شروع این علائم جدید در خانه، کودک توسط والدین به اورژانس بیمارستان مراجعه کرد. بیمار تبادار بود، چشم‌ها حالت خیره با حرکت محدود داشت، قادر به صحبت کردن و راه رفتن نبود، مردمک‌هایش به آرامی به نور واکنش نشان می‌داد، شمارش تنفس ۲۵ در دقیقه، ضربان قلب ۸۸ در دقیقه و اشباع اکسیژن ۹۵ درصد داشت. با این حال، معاینه تنفسی مسئله قابل توجهی نشان نداد.

ارزیابی سطح هوشیاری بر اساس معیار کوما گلاسکو (GCS) حدود ۹ بود. در بدو ورود، بیمار مایعات و آمپول سفتریاکسون و وانکومایسین دریافت کرد. نتیجه آزمایش‌های اولیه خون شامل شمارش کامل سلول‌های خون، سدیم، پتاسیم، کراتینین و پروتئین واکنش‌پذیر C (C-Reactive Protein: CRP) نرمال بود. یک ساعت بعد، بیمار یک حمله تشنجی ژنرالیزه داشت و تحت درمان با دیازپام و سدیم والپروات قرار گرفت و پس از آن به بخش مراقبت‌های ویژه کودکان (Pediatric Intensive Care Unit: PICU) منتقل شد. ۷ ساعت پس از پذیرش در PICU، تصویربرداری مغناطیسی مغز (MRI) بدون تزریق ماده حاجب انجام شد. بیمار مشخصات اصلی انسفالوپاتی حاد نکروزان از جمله تغییرات سیگنال غیرطبیعی ماده سفید دوطرفه و متقارن در نیمکره‌های مخچه، مغز میانی، پل مغز، تالاموس و ماده سفید پاراونتریکولار را نشان داد (تصویر شماره ۱).

برای کودک ابتلا به انسفالوپاتی حاد نکروزان با امتیاز ریسک فاکتور ۴ یا بیش‌تر (ریسک متوسط تا زیاد) تشخیص داده شد و با دگزامتازون ۰/۱۵ mg/kg وریدی هر ۶ ساعت یک بار، ایمونوگلوبولین وریدی ۰/۴ g/kg به مدت ۵ روز، آسیکلوویر و مروپنم تحت درمان قرار گرفت. هیچ بهبود قابل توجهی رخ نداد. از آن‌جا که



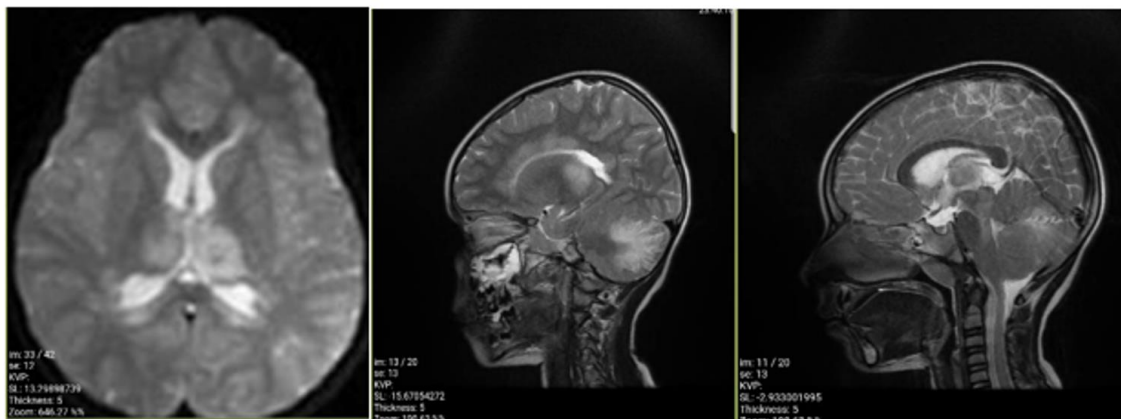

تصویر شماره ۱: MRI افزایش شدت سیگنال T2 را در تالاموس دو طرف، نیمکره‌های مخچه، ماده سفید پارا و تریکولار و ساقه مغز نشان داد

والدین بیمار از رضایت برای پونکسیون کمري خودداری کردند، تحلیل CSF امکان پذیر نشد. یک ساعت بعد تعداد ضربان قلب و فشار خون کاهش یافت و دریپ دوپامین تجویز شد. پس از مدتی کوتاه، بیمار یک حمله تشنج ژنرالیزه داشت. ۶ ساعت بعد، سطح هوشیاری و عملکرد تنفسی بدتر شد که منجر به اینتوبه کردن بیمار شد. رمدسیویر، اسلتامیویر و انوکساپارین نیز به صورت تجربی با احتمال کووید-۱۹ یا انفلوآنزا تجویز شدند. در روز دوم بستری، GCS بیمار در حدود ۳ تا ۴ ارزیابی گردید و احتمال مرگ مغزی مطرح شد و به تدریج نیز بیمار دچار نارسایی چند ارگانی شد. هم‌چنین در آزمایشات بالا رفتن آنزیم‌های کبدی، اختلال تست‌های عملکرد کلیوی، اختلال تست‌های انعقادی رخ داد و در روز سوم بستری با ایست قلبی، مرگ بیمار اعلام شد. در این زمان، نتیجه آزمایش واکنش زنجیره‌ای پلیمرز (Polymerase Chain Reaction: PCR) سوآپ بینی که در روز دوم بستری بیمار برای تشخیص انفلوآنزای A H3N2 انجام شده بود، مثبت گزارش شد.

بحث

تشخیص انسفالوپاتی حاد نکروزان در کودکان معمولاً بر اساس یک اختلال عصبی حاد ایجاد می‌شود. علائم عمده‌تاً غیر اختصاصی هستند، در حالی که علائم

پاراکلینیکی و یافته‌های MRI برای تأیید تشخیص استفاده می‌شوند (۱۲). کودکان مبتلا به انسفالوپاتی حاد نکروزان، مشابه مورد گزارش شده، معمولاً هیچ‌گونه سابقه مشکلات جدی سلامتی ندارند (۱۵). به‌طور کلی، انسفالوپاتی حاد نکروزان به دو دسته اصلی تقسیم می‌شوند، یک گروه ناشی از پاتوژن‌های عفونی، مانند انسفالوپاتی ناشی از انفلوآنزای A و B، واریسلا، وروس هرپس انسانی ۶ (Human Herpesvirus 6: HHV-6)، مایکوپلاسما و روتاویروس هستند و دسته دوم انسفالوپاتی حاد نکروزان با الگوی توارث اتوزومال غالب می‌باشند (۱۶). نوع دوم انسفالوپاتی حاد نکروزان بر اساس یافته‌های تصویربرداری بالینی و پزشکی تشخیص داده می‌شود (۲). در گزارش مورد حاضر، سابقه خانوادگی انسفالوپاتی حاد نکروزان منفی بود. اعتقاد بر این است که انسفالوپاتی حاد نکروزان توسط یک عفونت ویروسی مستقیم سیستم عصبی مرکزی ایجاد نمی‌شود (آنالیز مولکولی مایع مغزی نخاع (CSF) و بافت مغزی از نظر ویروس منفی)، بلکه بیش‌تر تظاهر یک فرآیند با واسطه ایمنی با افزایش سیتوکین‌های پیش‌التهابی است (۱۸، ۱۷). گزینه‌های درمانی برای انسفالوپاتی حاد تا حد زیادی تجربی با شواهد حمایتی اندک هستند. اخیراً مطالعه‌ای در سطح کشور ژاپن انجام شد و نشان داد که درمان‌های تعدیل‌کننده ایمنی از جمله کورتیکواستروئیدها،

ایمونوگلوبولین های وریدی، سیکلوسپورین A و TPE به طور گسترده برای درمان انسفالوپاتی حاد استفاده می شوند (۱۱). علاوه بر این، مطالعات موردی در کودکان مبتلا به انسفالوپاتی حاد نكروزان ناشی از انفلوآنزا، بهبودهای بالینی و رادیولوژیکی را پس از یک تک دوز توسیلیزومب، که یک آنتی بادی مونوکلونال است و گیرنده IL-6 را هدف قرار می دهد، نشان داده است (۱۹). مشخصات بالینی مورد فعلی ما مشابه موارد توصیف شده قبلی است. علاوه بر این، محدوده سنی، مشخصه های رادیولوژیکی و عدم سابقه اختلال زمینه ای خاص بین موارد فعلی ما و موارد گزارش شده قبلی مشابه بود (جدول شماره ۱).

نرخ مرگ و میر موردی انسفالوپاتی حاد نكروزان علی رغم درمان تهاجمی تعدیل کننده ایمنی تا ۳۰ درصد است. بیمارانی که زنده می مانند عموماً عاقبت نورولوژیک ضعیفی دارند (۱۷). امتیاز ریسک فاکتور انسفالوپاتی حاد نكروزان (ANE Severity Score: ANE-SS) از ۰ تا ۹ است، که ۳ امتیاز برای وجود شوک، ۲ امتیاز برای ضایعات ساقه مغز، ۲ امتیاز برای سن بالای ۴۸ ماه، ۱ امتیاز برای تعداد پلاکت زیر ۱۰۰۰۰ در هر میکرولیتر خون و ۱ امتیاز برای پروتئین CSF بالای ۶۰ mg/dl در نظر گرفته می شود. بیماران در سه دسته ریسک پایین (امتیاز ۱-۰ ANE-SS)، ریسک متوسط (۴-۲ امتیاز ANE-SS) یا ریسک بالا (امتیاز ۵-۹ ANE-SS) طبقه بندی شدند. ANE-SS می تواند برای پیش بینی عاقبت در بیماران مبتلا به انسفالوپاتی حاد نكروزان

استفاده شود. ضایعات ساقه مغز در MRI و وضعیت شوک در شروع بیماری به طور قابل توجهی با عاقبت بیمار مرتبط بود. درمان های مؤثرتری باید برای بیماران با ریسک بالا ایجاد شود (۵). بیمار ما دارای ANE-SS برابر با ۴ یا بیشتر (ریسک متوسط تا زیاد) بود و تشخیص بر اساس معاینه بالینی و تصویربرداری پزشکی مشخص شد. تشخیص و شروع درمان ۲۴ ساعت پس از ظهور اولیه علائم عصبی انجام شد. نمی توان با قطعیت تعیین کرد که آیا تشخیص به موقع و درمان های ترکیبی مانند TPE یا توسیلیزومب در بیمار ما می توانستند عاقبت او را بهبود بخشند یا سیر طبیعی بیماری با مرگ مرتبط بوده است. تشریح بیش تر درمان های مؤثر برای این بیماری به کارآزمایی های تصادفی سازی شده نیاز دارد که با توجه به نادر بودن این بیماری، عملی نیستند. MRI در تشخیص سریع این عارضه نادر بسیار حائز اهمیت است و امکان مراقبت های حمایتی و احتمالاً درمان خاص مؤثر با هدف بهبود نتیجه عصبی را فراهم می کند.

اگرچه انسفالوپاتی حاد نكروزان یک بیماری نادر است، اما باید در هر کودک بیمار مبتلا به بیماری های تب دار و سطح هوشیاری غیرطبیعی در نظر گرفته شود. MRI مغز باید برای تشخیص زودهنگام و شروع به موقع درمان برای بهبود عاقبت بیمار در اسرع وقت انجام شود.

این مقاله دارای کد اخلاق از کمیته اخلاق دانشگاه علوم پزشکی اراک (کد اخلاق: IR.ARAKMU.REC.1403.249) می باشد.

جدول شماره ۱: برخی موارد گزارش شده مبتلا به انسفالوپاتی حاد نكروزان

نویسنده / سال / رفرنس	سن (ماه)	جنسیت	تظاهر بالینی	شرایط زمینه ای
Marco / ۲۰۱۰ / (۲۰)	۱۱	پسر	تب درجه پایین، تحریک پذیری و استفراغ، حمله صرعی موضعی	فشارخون مرتبط با بارداری مادر
	۲۳	پسر	بی پاسخ، از دست دادن عملکرد عصب مغزی و نمایش وضعیت بدنی دکورتیکه	فشارخون بالا و کلسئوز ناشی از بارداری مادر
	۲۳	پسر	تب همراه با درد شکمی، آتاکسی گذرا و تکان های میکولونیک	ندارد
Mastroianni / ۲۰۰۶ / (۲۱)	۱۰ ساله	پسر	تقاضی اعصاب جمجمه ای و حرکتی نامنقارن	ندارد
	۱۶	دختر	لرزش خفیف، بی ثباتی	ندارد
	۲۴	دختر	ادم شدید مغزی، عدم رفلکس ساقه مغز	ندارد
Lyon / ۲۰۰۹ / (۲۲)	۱۲ ساله	دختر	تب، ضعف، اسهال شدید و درد عمومی	ندارد

References

1. Mizuguchi M, Ichiyama T, Imataka G, Okumura A, Goto T, Sakuma H, et al. Guidelines for the diagnosis and treatment of acute encephalopathy in childhood. *Brain Dev* 2021; 43(1): 2-31. PMID: 32829972.
2. Hoshino A, Saitoh M, Oka A, Okumura A, Kubota M, Saito Y, et al. Epidemiology of acute encephalopathy in Japan, with emphasis on the association of viruses and syndromes. *Brain Dev* 2012; 34(5): 337-343. PMID: 21924570.
3. Okumura A, Mizuguchi M, Aiba H, Tanabe T, Tsuji T, Ohno A. Delirious behavior in children with acute necrotizing encephalopathy. *Brain Dev* 2009; 31(8): 594-599. PMID: 18842369.
4. Okumura A, Mizuguchi M, Kidokoro H, Tanaka M, Abe S, Hosoya M, et al. Outcome of acute necrotizing encephalopathy in relation to treatment with corticosteroids and gammaglobulin. *Brain Dev* 2009; 31(3): 221-227. PMID: 18456443.
5. Yamamoto H, Okumura A, Natsume J, Kojima S, Mizuguchi M. A severity score for acute necrotizing encephalopathy. *Brain Dev* 2015; 37(3): 322-327. PMID: 24931733.
6. Howard A, Uyeki TM, Fergie J. Influenza-associated acute necrotizing encephalopathy in siblings. *J Pediatr Infect Dis Soc* 2018; 7(3): e172-177. PMID: 29741717.
7. Salehiomran MR, Nooreddini H, Baghdadi F. Acute necrotizing encephalopathy of childhood; a case report. *Iran J Child Neurol* 2013; 7(2): 51. PMID: 24665298.
8. Rezaei A, Kamali K, Haghbini S, Inaloo S. Acute necrotizing encephalopathy of childhood. *J Pediatr Neurol* 2014; 12(2): 95-99.
9. Ahmadabadi F, Ruhollahi S, Maskani R, Jafari N, Dardashti SK. Three cases of acute necrotizing encephalopathy: is it an epidemic or only incidental? *Iran J Child Neurol* 2020; 14(2): 87. PMID: 32256627.
10. Bagheri Z, Hosseini SA. Acute necrotizing encephalopathy childhood: a case report. *J Gorgan Univ Med Sci* 2016; 18(3): 135-138. (Persian).
11. Hayakawa I, Okubo Y, Nariai H, Michihata N, Matsui H, Fushimi K, et al. Recent treatment patterns and variations for pediatric acute encephalopathy in Japan. *Brain Dev* 2020; 42(1): 48-55. PMID: 31522789.
12. Mizuguchi M, Abe J, Mikkaichi K, Noma S, Yoshida K, Yamanaka T, et al. Acute necrotising encephalopathy of childhood: a new syndrome presenting with multifocal, symmetric brain lesions. *J Neurol Neurosurg Psychiatry* 1995; 58(5): 555-561. PMID: 7745402.
13. Kaji M, Watanabe A, Aizawa H. Differences in clinical features between influenza A H1N1, A H3N2, and B in adult patients. *Respirology* 2003; 8(2): 231-233. PMID: 12753540.
14. Bartt RE, Aksamit Jr A. Neuro-Infectious Diseases, An Issue of Neurologic Clinics. Elsevier Health Sci 2018; Oct 30.
15. Yu MK, Leung CP, Wong WH, Ho AC, Chiu AT, Zhi HH, et al. Clinical spectrum and burden of influenza-associated neurological complications in hospitalised paediatric patients. *Front Pediatr* 2022; 9: 752816. PMID: 35127584.
16. Sell K, Storch K, Hahn G, Lee-Kirsch MA, Ramantani G, Jackson S, et al. Variable clinical course in acute necrotizing encephalopathy and identification of a novel RANBP2 mutation. *Brain Dev* 2016; 38(8): 777-780. PMID: 26923722.

17. Sell K, Storch K, Hahn G, Lee-Kirsch MA, Ramantani G, Jackson S, et al. Variable clinical course in acute necrotizing encephalopathy and identification of a novel RANBP2 mutation. *Brain Dev* 2016; 38(8): 777-780. PMID: 26923722.
18. Lee Y-J, Smith DS, Rao VA, Siegel RD, Kosek J, Glaser CA, et al. Fatal H1N1-Related Acute Necrotizing Encephalopathy in an Adult. *Case Rep Crit Care* 2011; 2011: 562516. PMID: 24826323.
19. Koh JC, Murugasu A, Krishnappa J, Thomas T. Favorable Outcomes With Early Interleukin 6 Receptor Blockade in Severe Acute Necrotizing Encephalopathy of Childhood. *Pediatr Neurol* 2019; 98: 80-84. PMID: 31201070.
20. Marco EJ, Anderson JE, Neilson DE, Strober JB. Acute Necrotizing Encephalopathy in 3 Brothers. *Pediatrics* 2010; 125(3): e693-e968. PMID: 20142283.
21. Mastroianni SD, Giannis D, Voudris K, Skardoutsou A, Mizuguchi M. Acute necrotizing encephalopathy of childhood in non-Asian patients: report of three cases and literature review. *J Child Neurol* 2006; 21(10): 872-879. PMID: 17005104.
22. Lyon JB, Remigio C, Milligan T, Deline C. Acute necrotizing encephalopathy in a child with H1N1 influenza infection. *Pediatr Radiol* 2010; 40(2): 200-205. PMID: 20020117.