

Gastroprotective and Antioxidant Effects of Royal Jelly on Ethanol-Induced Gastric Ulcer in Rats

Chnoor Poorshamohammad¹

Mohammad Hashemnia²

Zahra Nikoosafat³

¹Graduated from the Faculty of Veterinary Medicine, Razi University, Kermanshah, Iran

² Associate Professor, Department of Pathobiology, School of Veterinary Medicine, Razi University, Kermanshah, Iran

³ Assistant Professor, Department of Clinical Sciences, School of Veterinary Medicine, Razi University, Kermanshah, Iran

(Received December 19, 2023; Accepted March 6, 2024)

Abstract

Background and purpose: Gastric ulcer is one of the most common diseases of the digestive system. Among the factors that cause gastric ulcers, excessive alcohol consumption is the main reason for stomach mucosal damage; therefore, the experimental model of gastric ulcer caused by ethanol is often used to screen anti-ulcer compounds. There are a wide range of chemical drugs that can be used to treat Gastric ulcers, however, they can also cause side effects. With an emphasis on the need for new drugs with higher efficacy and fewer side effects in the treatment of gastric ulcers, this study was conducted to evaluate the gastroprotective effects of royal jelly on ethanol-induced gastric ulcers in rats.

Materials and methods: Sixty Sprague-Dawley rats were allocated to six equal groups. The animals were randomly divided into five equal groups. Groups 1 and 2 were considered as normal control (no treatment) and ethanol control. The animals in group 3 were treated with 10 mg/Kg omeprazole, and in groups 4, 5, and 6 received 1, 2.5, and 5 mg/Kg royal jelly, respectively for three days. On the third day, one hour after the administration of drugs, all animals except the control normal group received ethanol. The animals were euthanized at the end of the experiment and appropriate tissue samples were collected from the stomach for macro- and microscopic examinations as well as measurement of biochemical factors.

Results: On macroscopic examination of the glandular tissue of the stomach, the highest amount of hyperemia and bleeding including hemorrhagic longitudinal bands and petechial lesions were observed in the ethanol group, while in the groups pretreated with omeprazole and different doses of royal jelly, the severity and extent of lesions were significantly less. Histopathologically, the most damage was observed in the gastric glandular tissue of rats in the ethanol group, which includes extensive mucosal ulcers, severe hemorrhage in the mucosa, segmental necrosis of the gastric mucosal epithelium, gastric glands disorganization, the loss of chief and parietal cells, severe submucosal edema accompanied by fibrin infiltration in some sections and inflammatory cells infiltration in the submucosa. Although the pattern of lesions in the stomach of rats receiving omeprazole and different doses of royal jelly was similar to the ethanol group, the severity and extent of lesions were less. Omeprazole and royal jelly significantly increased the activity of superoxide dismutase (SOD), glutathione peroxidase (GPx), and total antioxidant capacity (TAC) and also significantly decreased the activity of myeloperoxidase (MPO) and malondialdehyde (MDA) as compared with the ethanol group. In comparison between the treated groups, the best therapeutic and protective effects were related to the high dose of royal jelly.

Conclusion: Based on the results, royal jelly improved the ulcer index and reduced the histopathological lesions caused by the effect of ethanol on the gastric mucosa. Moreover, it caused a significant increase in the activity of GPx and SOD enzymes, as well as TAC, and a decrease in the concentration of MPO and MDA. The protective effects of royal jelly can be related to the antioxidant activities and cellular protection of this substance.

Keywords: gastric ulcer, ethanol, royal jelly, histopathologic lesions, oxidative stress

J Mazandaran Univ Med Sci 2024; 34 (231): 47-53 (Persian).

Corresponding Author: Mohammad Hashemnia - School of Veterinary Medicine, Razi University, Kermanshah, Iran.
(E-mail: m.hashemnia@razi.ac.ir)

بررسی اثر محافظتی و آنتی اکسیدانی ژل رویال [royal jelly] بر زخم معده ناشی از اتانول در موش صحرایی

چنور پور شامحمد^۱محمد هاشم نیا^۲زهره نیکو صفت^۳

چکیده

سابقه و هدف: زخم معده یکی از شایع ترین بیماری های دستگاه گوارش است. در میان عوامل ایجاد کننده زخم معده، مصرف زیاد الکل بزرگ ترین عامل آسیب مخاط معده است؛ از این رو مدل تجربی زخم معده ناشی از اتانول اغلب برای غربالگری ترکیبات ضد زخم استفاده می شود. داروهای شیمیایی متعددی برای درمان زخم معده در دسترس هستند که ضمن اثر بخشی دارای عوارض جانبی نیز هستند. بنابراین، تلاش برای یافتن داروهای جدید با اثربخشی بیش تر و عوارض جانبی کم تر همواره در حال انجام است. این مطالعه با هدف ارزیابی اثر محافظت معده ای ژل رویال بر زخم معده ناشی از اتانول در موش صحرایی، انجام پذیرفت.

مواد و روش ها: در این مطالعه تجربی، ۶۰ سر موش صحرایی نژاد Sprague-Dawley به ۶ گروه مساوی تقسیم شدند. گروه های ۱ و ۲ به عنوان کنترل نرمال (بدون درمان) و کنترل اتانول در نظر گرفته شدند. حیوانات در گروه سوم ۱۰ میلی گرم/کیلوگرم امپرازول و در گروه های ۴، ۵ و ۶ به ترتیب و ۱، ۲/۵ و ۵ میلی گرم/کیلوگرم ژل رویال را به صورت پیش درمان به مدت ۳ روز دریافت کردند. در روز سوم، یک ساعت پس از تجویز داورها، تمام حیوانات به غیر از گروه کنترل نرمال، ۱/۵ میلی لیتر اتانول دریافت کردند و پس از گذشت یک ساعت به روش آسان کشی معدوم شدند. معده حیوانات به منظور ارزیابی های بافتی و اندازه گیری فاکتورهای بیوشیمیایی جدا گردید.

یافته ها: در بررسی ماکروسکوپی قسمت غده ای معده، بیش ترین میزان پرخونی و خونریزی شامل باندهای طولی هموراژیک و ضایعات پتشی در گروه کنترل اتانول مشاهده شد. در گروه های درمان شده با امپرازول و دوزهای مختلف ژل رویال، شدت و وسعت ضایعات به صورت قابل توجهی کم تر بود. در بررسی میکروسکوپی، بیش ترین آسیب در بافت غده ای معده موش ها در گروه کنترل اتانول مشاهده شد که شامل زخم های وسیع مخاطی، خونریزی شدید در مخاط، نکروز قطعه ای اپیتلیوم مخاط معده، بهم خوردن نظم غدد معده، از بین رفتن سلول های اصلی و مرز نشین، ادم شدید زیر مخاط همراه با نفوذ فیبرین در برخی از مقاطع و نفوذ سلول های التهابی در زیر مخاط بود. هر چند شکل ضایعات در معده موش های دریافت کننده امپرازول و دوزهای مختلف ژل رویال مشابه گروه کنترل اتانول بود، اما شدت و وسعت ضایعات کم تر بود. در بررسی سطح فعالیت های اکسیدانی/آنتی اکسیدانی، افزایش معنی داری در میزان فعالیت آنزیم های سوپراکسید دیسموتاز، گلوکاتایون پراکسیداز و میزان ظرفیت تام آنتی اکسیدانی و از طرفی کاهش معنی داری در میزان فعالیت آنزیم میلوپراکسیداز و مالون دی آلدئید در گروه های پیش درمان با امپرازول و دوزهای مختلف ژل رویال در مقایسه با گروه کنترل اتانول مشاهده شد. در مقایسه با گروه های تحت درمان، بهترین اثرات درمانی و محافظتی مربوط به دوز بالای ژل رویال بود.

استنتاج: بر اساس نتایج حاصل از این مطالعه، ژل رویال علاوه بر بهبود بخشیدن اینکس زخم به صورت ماکروسکوپی، ضایعات هیستوپاتولوژیک ناشی از اثر اتانول بر مخاط معده را کاهش داد و باعث افزایش قابل ملاحظه ای در فعالیت آنزیم های GPx و SOD و هم چنین میزان TAC و کاهش غلظت MPO و MDA شد. اثرات محافظتی ژل رویال می تواند به فعالیت های آنتی اکسیدانی و محافظت سلولی این ماده مرتبط باشد.

واژه های کلیدی: زخم معده، اتانول، ژل رویال، ضایعات هیستوپاتولوژیک، استرس اکسیداتیو

E-mail: m.hashemnia@razi.ac.ir

مؤلف مسئول: محمد هاشم نیا - کرمانشاه: دانشگاه رازی کرمانشاه، دانشکده دامپزشکی

۱. دکترای دامپزشکی عمومی، دانشکده دامپزشکی، دانشگاه رازی، کرمانشاه، ایران

۲. دانشیار، گروه علوم پایه و پاتوبیولوژی، دانشکده دامپزشکی، دانشگاه رازی، کرمانشاه، ایران

۳. استادیار، گروه علوم درمانگاهی، دانشکده دامپزشکی، دانشگاه رازی، کرمانشاه، ایران

تاریخ دریافت: ۱۴۰۲/۰۹/۲۸ تاریخ ارجاع جهت اصلاحات: ۱۴۰۲/۱۰/۲۴ تاریخ تصویب: ۱۴۰۲/۱۲/۱۶

مقدمه

زخم معده (Gastric ulcer) یکی از شایع ترین بیماری های دستگاه گوارش است. در میان عوامل ایجاد کننده زخم معده، مصرف زیاد الکل بزرگ ترین عامل آسیب مخاط معده است؛ از این رو مدل تجربی زخم معده ناشی از اتانول اغلب برای غربالگری ترکیبات ضد زخم استفاده می شود. علاوه بر استرس اکسیداتیو ناشی از اتانول که باعث آسیب به مخاط معده از طریق تولید رادیکال های آزاد سیتوتوکسیک مانند هیدروپروکسی و آنیون های سوپراکسید می شود، اتانول باعث کاهش فعالیت ترشحی معده، تغییر در نفوذپذیری سلول ها، کاهش جریان خون و کاهش تولید موکوس معده و ترشح بی کربنات می شود (۲،۱). در حال حاضر داروهای متعددی برای درمان زخم در دسترس هستند، اما تلاش برای یافتن داروهای جدید با فعالیت های بیولوژیکی گسترده، اثربخشی بهتر و عوارض جانبی کم تر برای پیشگیری و درمان زخم معده همچنان ادامه دارد.

ژل رویال (Royal jelly)، یک ماده غنی از فلاونوئیدها، ویتامین های E، D، C، B و مواد معدنی به ویژه پتاسیم، دارای ویژگی های دارویی بسیاری همچون فعالیت های آنتی اکسیدانی و ضد التهابی است (۴،۳). تاکنون، عملکرد حفاظتی و ترمیم کنندگی ژل رویال در برخی از مدل های تجربی آسیب مخاطی به اثبات رسیده است. به طور مثال، در مدل کولیت اولسراتیو ناشی از اسید تری نیتروبنزن، اسید استیک و دکستران سولفات سدیم در موش، گزارش شده است که تجویز ژل رویال ضایعات ایجاد شده در مخاط روده بزرگ را به واسطه اثرات ضد التهابی و آنتی اکسیدانی و بهبود سد مخاطی روده به طور قابل توجهی کاهش می دهد (۵-۷). هم چنین، محققین اثرات محافظتی ژل رویال را در درمان زخم معده ناشی از اسید استیک و دیکلوفناک تایید کرده اند (۹،۸). لذا، با توجه به اثرات ضد التهابی و آنتی اکسیدانی ژل رویال و هم چنین اهمیت و کاربرد فراوان این ماده در طب سنتی ایران، مطالعه حاضر با هدف بررسی اثر محافظتی ژل رویال بر

زخم معده القا شده توسط اتانول در موش صحرایی، طراحی گردید.

مواد و روش ها

جهت انجام این مطالعه تجربی، ۶۰ سر موش صحرایی نژاد Sprague-Dawley به صورت تصادفی به ۶ گروه مجزا تقسیم بندی شدند. گروه های ۱ و ۲ به عنوان کنترل نرمال (بدون درمان) و کنترل اتانول در نظر گرفته شدند. حیوانات در گروه سوم ۱۰ میلی گرم/کیلوگرم امپرازول و در گروه های ۴، ۵ و ۶ به ترتیب ۱، ۲/۵ و ۵ میلی گرم/کیلوگرم ژل رویال را به صورت پیش درمان به مدت ۳ روز دریافت کردند. در روز سوم، یک ساعت پس از تجویز داورها، به تمام حیوانات به غیر از گروه کنترل نرمال، ۱/۵ میلی لیتر مخلوط اتانول و هیدروکلریک اسید (150 mM of HCl in 70% v/v ethanol) داده شد و پس از گذشت یک ساعت و انجام خونگیری، موش ها به روش آسان کشی معدوم شدند. نمونه خون جهت آزمایشات بیوشیمیایی اخذ شد و معده حیوانات به منظور ارزیابی های بافتی جدا گردید (۱۰).

پس از اندازه گیری غلظت یون هیدروژن محتویات معده به وسیله pH متر دیجیتالی، معده ها از خمیدگی بزرگ برش داده شدند و به کمک دوربین از هر معده با فاصله معین عکس برداری شد. مساحت زخم و مساحت کل برای هر معده با استفاده از نرم افزار Image J ورژن ۱/۴۵ اندازه گیری شد و ایندکس زخم و میزان بازدارندگی برای هر گروه به روش Dengiz و همکاران (۲۰۰۷) محاسبه شد (۱۱). جهت انجام مطالعات هیستوپاتولوژی، اسلایدهای بافتی به روش روتین تهیه و با هماتوکسیلین-ئوزین رنگ آمیزی شدند و ضایعات بافتی به وسیله میکروسکوپ نوری مورد بررسی قرار گرفتند. جهت محاسبه رتبه زخم، روش Sharma و همکاران (۱۹۹۵) مورد استفاده قرار گرفت (۱۲). اندازه گیری گلو تاتیون پراکسیداز (GPx)، سوپراکسید دیسموتاز (SOD)،

($P < 0.05$) (تصویر شماره ۱-D). هر چند میزان فعالیت MPO در تمام گروه‌های درمان به صورت قابل ملاحظه‌ای نسبت به گروه کنترل اتانول کاهش یافته بود، اما تفاوت معنی‌دار تنها در گروه ژل رویال ۵ میلی گرم/کیلوگرم مشاهده شد ($P = 0.05$) (تصویر شماره ۱-E). نتایج نشان دهنده کاهش معنی‌دار سطح TAC در گروه کنترل اتانول در مقایسه با گروه کنترل نرمال بود ($P = 0.007$). به دنبال تجویز امپرازول و دوزهای متفاوت ژل رویال افزایش مشخصی در سطح TAC مشاهده شد، اما در مقایسه با گروه کنترل اتانول معنی‌دار نبود ($P > 0.05$) (تصویر شماره ۱-F).

میلوپراکسیداز (MDA) و مالون دی آلدئید (MPO) به روش اسپکتروفتومتری انجام شد.

ارزیابی داده‌های کمی با آزمون آنالیز واریانس یک طرفه و تست تعقیبی Tukey و داده‌های کیفی از جمله یافته‌های هیستوپاتولوژی با استفاده از تحلیل واریانس رتبه‌ای (کروسکال والیس) با استفاده از نرم افزار SPSS (ورژن ۲۲) انجام، و سطح آماری معنی‌دار $P < 0.05$ در نظر گرفته شد.

این مطالعه دارای تائیدیه کمیته اخلاق دانشگاه رازی با کد ۳۹۶-۲۰۰۱ می‌باشد.

یافته‌ها و بحث

در بررسی اسیدیته محتوای معده، افزایش pH معده در تمام گروه‌های درمان مشاهده شد که بیش‌ترین میزان افزایش مربوط به گروه درمان با امپرازول و کم‌ترین میزان مربوط به گروه درمان با ژل رویال ۵ میلی گرم/کیلوگرم بود ($P < 0.05$) (تصویر شماره ۱-A). تا کنون مطالعه‌ای در مورد اثر ژل رویال بر تغییرات pH در زخم معده صورت نگرفته است، اما عنوان شده است که تجویز عسل به صورت خوراکی قبل از مصرف اتانول باعث محافظت از معده و معکوس شدن تغییرات pH القا شده توسط اتانول می‌شود (۱۳).

در مطالعه حاضر، بیش‌ترین و کم‌ترین میزان فعالیت آنزیم‌های SOD و GPx به ترتیب در دو گروه کنترل نرمال و کنترل اتانول مشاهده شد که این تفاوت از لحاظ آماری معنی‌دار بود ($P < 0.05$). در مقایسه بین گروه کنترل اتانول و گروه‌های درمان، هر چند افزایش فعالیت آنزیم‌های SOD و GPx در تمام گروه‌های درمان مشاهده شد، اما این تفاوت‌ها تنها برای آنزیم SOD معنی‌دار بود ($P < 0.05$) (تصاویر شماره ۱-B و ۱-C). سطح MDA در گروه کنترل اتانول در مقایسه با گروه کنترل نرمال به صورت معنی‌دار افزایش یافته بود ($P = 0.001$). تجویز ژل رویال در هر ۳ دوز، باعث کاهش معنی‌دار سطح MDA در مقایسه با گروه کنترل اتانول گردید



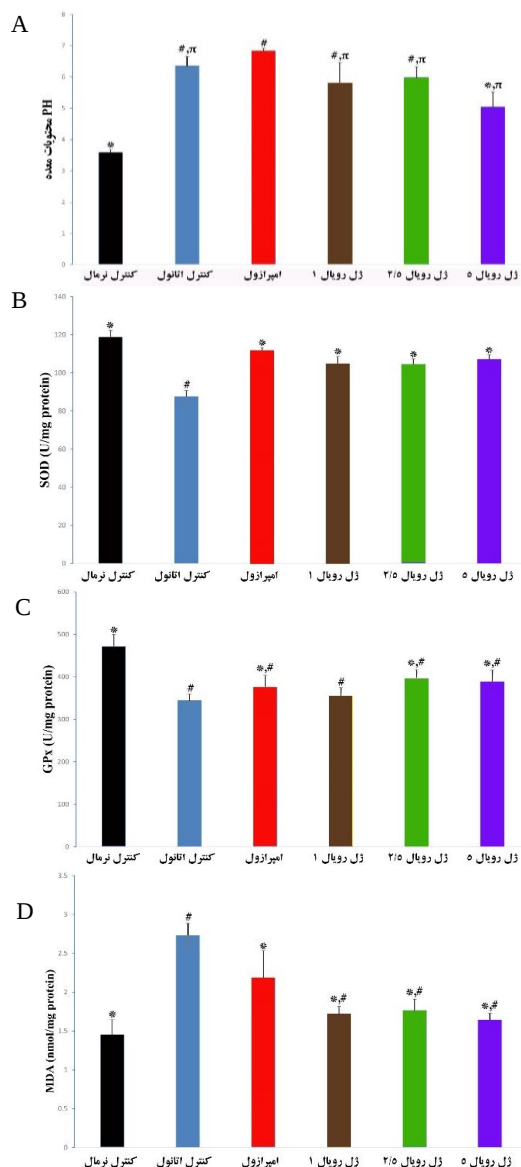

روبال با دوز ۵ میلی گرم/کیلوگرم مشاهده شد (جدول شماره ۱).



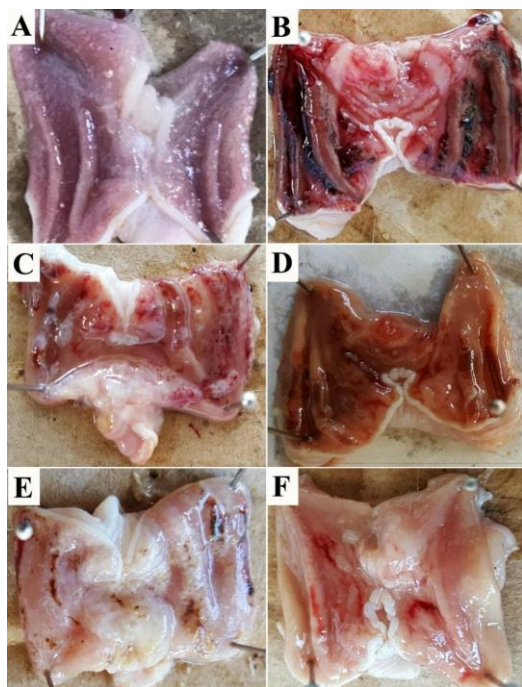

تصویر شماره ۲: اثر دوزهای مختلف ژل روبال و امپرازول بر شدت ضایعات ماکروسکوپیک مخاط معده در مدل زخم معده ناشی از اتانول. (A) گروه کنترل نرمال، (B) گروه کنترل اتانول، (C) گروه پیش درمان با امپرازول، (D) گروه پیش درمان با ژل روبال ۱ درصد میلی گرم/کیلوگرم، (E) گروه پیش درمان با ژل روبال ۲/۵ میلی گرم/کیلوگرم، (F) گروه پیش درمان با ژل روبال ۵ میلی گرم/کیلوگرم

جدول شماره ۱: تاثیر امپرازول و دوزهای مختلف ژل روبال بر ایندکس ماکروسکوپیک و میکروسکوپیک زخم معده القا شده توسط اتانول

گروه	ایندکس زخم (ماکروسکوپیک)	ایندکس زخم (میکروسکوپیک)	میزان یازداری (درصد)
کنترل مثبت	۵۷۷±۳۸	۲۷/۸±۲/۲۵	۰/۱۰±۰/۱۰
امپرازول	۲/۹۸±۰/۲۳	۱۵/۷۰±۲/۴۰	۴۸/۱۹±۴/۷۹
ژل روبال با دوز ۱	۲/۲۸±۰/۱۱	۱۳/۸۰±۱/۳۹	۶۰/۱۲±۴/۴۵
ژل روبال با دوز ۲/۵	۲/۱۶±۰/۲۹	۹/۲۰±۱/۱۳	۶۲/۴۰±۵/۴۰
ژل روبال با دوز ۵	۱/۴۵±۰/۱۲	۷/۲۰±۰/۸۷	۷۷/۶۷±۲/۶۷

میانگین $\pm$ خطای استاندارد با علائم مختلف در یک ستون (*، #، π ، $\forall$) دارای تفاوت معنی دار نسبت به یکدیگر می باشند. نتایج با $P < 0/05$ ارائه شده اند.

در بررسی میکروسکوپیک، بیشترین آسیب در بافت غده ای معده موش ها در گروه کنترل اتانول مشاهده شد که شامل زخم های وسیع مخاطی، خونریزی شدید در مخاط، نکروز قطعه ای اپیتلیوم مخاط معده، بهم خوردن



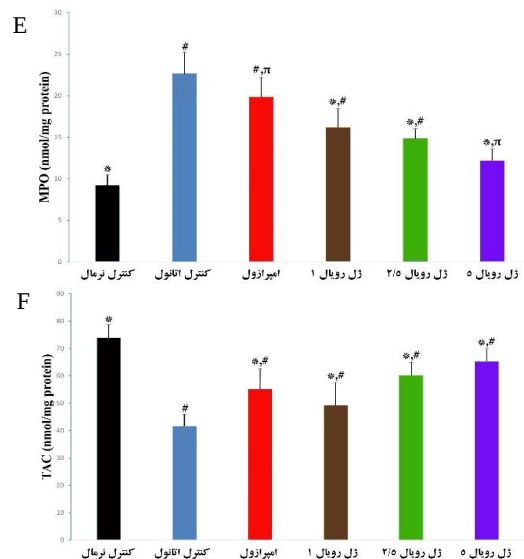

تصویر شماره ۱: اثر تجویز امپرازول و دوزهای مختلف ژل روبال بر میزان pH محتویات معده (A)، میزان فعالیت SOD (B)، میزان فعالیت GPx (C)، سطح MDA (D)، میزان فعالیت MPO (E) و میزان TAC (F) در بافت معده موش های دریافت کننده اتانول. علائم غیر مشابه (*، #، π) روی ستون ها نشان دهنده وجود اختلاف معنی دار بین گروه های مورد مطالعه می باشد. نتایج با $P < 0/05$ ارائه شده اند.

تحقیقات بسیاری نشان داده اند که ژل روبال ظرفیت مهار رادیکال های آزاد را دارد و یک آنتی اکسیدان بسیار مفید و موثر است. از جمله مهم ترین ترکیبات موجود در ژل روبال، فلاونوئیدها هستند که علاوه بر داشتن خواص آنتی اکسیدانی، می توانند پراکسیداسیون چربی، تجمع پلاکت ها، نفوذپذیری و شکنندگی مویرگی و فعالیت سیستم های آنزیمی شامل سیکلو اکسیژناز و لیپو اکسیژناز را مهار کنند (۱۴). هم چنین، ژل روبال منبع غنی از ویتامین ها از جمله ویتامین E، پلی ساکاریدها و پپتیدها است، که در ترمیم زخم های معده موثر هستند (۱۵). در بررسی ماکروسکوپیک قسمت غده ای معده، بیشترین میزان پرخونی و خونریزی شامل باندهای طولی هموراژیک و ضایعات پتشی در گروه کنترل اتانول مشاهده شد. در گروه های درمان شده با امپرازول و ژل روبال، شدت و وسعت ضایعات به صورت قابل توجهی کمتر بود (تصویر شماره ۲).

بیشترین و کمترین نمره ایندکس زخم ماکروسکوپیک، به ترتیب در موش های گروه کنترل اتانول و گروه ژل



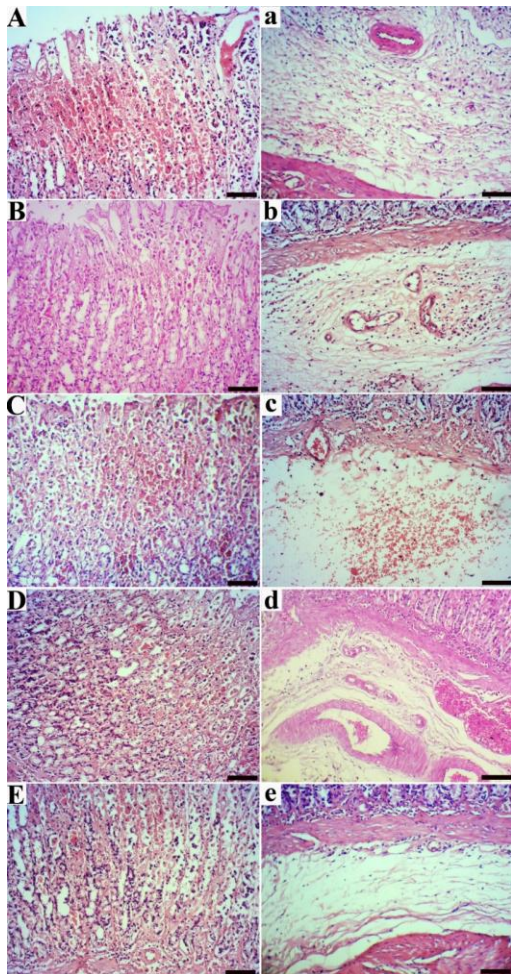

تصویر شماره ۳: اثر دوزهای مختلف ژل رویال و امپرازول بر شدت ضایعات مخاط (تصاویر با حروف بزرگ) و زیر مخاط معده (تصاویر با حروف کوچک) در مدل زخم معده ناشی از اتانول (رنگ آمیزی هماتوکسیلین، اتوزین، بار = ۱۵۰ میکرومتر برای تصاویر A-E و ۶۰ میکرومتر برای تصاویر a-e). (A و a) گروه کنترل اتانول، (B و b) گروه پیش درمان با امپرازول، (C و c) گروه پیش درمان با ژل رویال ۱ میلی گرم/کیلو گرم، (D و d) گروه پیش درمان با ژل رویال ۲/۵ میلی گرم/کیلو گرم، (E و e) گروه پیش درمان شده با ژل رویال ۵ میلی گرم/کیلو گرم

سپاسگزاری

این مقاله برگرفته از پایان نامه خانم چنور پور شامحمد در دوره دکتری عمومی دامپزشکی می باشد. نویسندگان مراتب سپاس و قدردانی خود را از مسئولان محترم آزمایشگاه پاتولوژی و خانه حیوانات دانشکده دامپزشکی دانشگاه رازی اعلام می نمایند.

نظم غدد معده، از بین رفتن سلول های اصلی و مرز نشین، ادم شدید زیر مخاط همراه با نفوذ فیبرین در برخی از مقاطع و نفوذ سلول های التهابی با غالبیت نوتروفیل ها و تعداد کم تری لنفوسیت، ماکروفاژ و پلاسماسل در زیر مخاط بود. الگوی ضایعات هیستوپاتولوژیک در گروه کنترل اتانول با یافته های سایر مطالعاتی که از الکل برای ایجاد زخم معده استفاده کرده بودند، شباهت داشت (۱۶).

هر چند شکل ضایعات در معده موش های دریافت کننده امپرازول و دوزهای مختلف ژل رویال مشابه گروه کنترل اتانول بود، اما شدت و وسعت ضایعات کم تر بود؛ به طوری که کاهش سطح زخم، کاهش یا عدم وجود ادم زیر مخاط و کاهش تعداد سلول های التهابی در زیر مخاط کاملاً مشهود بود (تصویر شماره ۳). بیش ترین و کم ترین نمره ایندکس زخم میکروسکوپی، به ترتیب در موش های گروه کنترل اتانول و گروه ژل رویال با دوز ۵ میلی گرم/کیلو گرم مشاهده شد (جدول شماره ۱). در تنها مطالعه انجام شده در خصوص تاثیر ژل رویال بر زخم معده ناشی از اسید استیک، خواص درمانی این ماده با بره موم و عسل مقایسه شده است. هر چند در این مطالعه شدت و وسعت ضایعات هیستوپاتولوژیک در مخاط معده به صورت کمی مورد ارزیابی قرار نگرفته است، محققین ضمن تایید اثر بخشی ژل رویال در درمان زخم معده، گزارش کرده اند که تجویز عسل بیش از ژل رویال و بره موم باعث تسریع بهبود اپیتلیال مخاط می گردد (۱۷).

بر اساس نتایج حاصل از این مطالعه، ژل رویال علاوه بر بهبود بخشیدن اینکس زخم به صورت ماکروسکوپی، ضایعات هیستوپاتولوژیک ناشی از اثر اتانول بر مخاط معده را کاهش داد. ژل رویال، باعث افزایش قابل ملاحظه ای در فعالیت آنزیم های GPx و SOD و همچنین میزان TAC و کاهش غلظت MPO و MDA شد. بنابراین، با توجه به این یافته ها می توان نقش محافظتی ژل رویال را مورد تایید قرار داد و مکانیسم های حفاظتی احتمالی آن را به اثرات آنتی اکسیداتی و افزایش محافظت سلولی مربوط دانست.

References

1. Beiranvand M, Bahramikia S. Ameliorating and protective effects mesalazine on ethanol-induced gastric ulcers in experimental rats. *Eur J Pharmacol* 2020; 888: 173573.
2. Mousa AM, El-Sammad NM, Hassan SK, Madboli AENA, Hashim AN, Moustafa ES, et al. Antiulcerogenic effect of Cuphea ignea extract against ethanol-induced gastric ulcer in rats. *BMC Complement Altern Med* 2019; 19(1): 345-358.
3. Ahmad S, Campos MG, Fratini F, Altaye SZ, Li J. New Insights into the Biological and Pharmaceutical Properties of Royal Jelly. *Int J Mol Sci* 2020; 21(2): 382.
4. Khazaei M, Ansarian A, Ghanbari E. New Findings on Biological Actions and Clinical Applications of Royal Jelly: A Review. *J Diet Suppl* 2018; 15(5): 757-775.
5. Karaca T, Uz YH, Demirtas S, Karaboga I, Can G. Protective effect of royal jelly in 2,4,6 trinitrobenzene sulfonic acid-induced colitis in rats. *Iran J Basic Med Sci* 2015; 18(4): 370-379.
6. Ismail DI, Aboulkhair AG. Royal jelly protects against experimentally-induced ulcerative colitis in adult male albino rats: A histological study. *Egypt J Histol* 2018; 41(2):192-203.
7. Guo J, Ma B, Wang Z, Chen Y, Tian W, Dong Y. Royal Jelly Protected against Dextran-Sulfate-Sodium-Induced Colitis by Improving the Colonic Mucosal Barrier and Gut Microbiota. *Nutrients* 2022; 14(10): 2069.
8. Sofiabadi M, Samiee-Rad F. Royal jelly accelerates healing of acetate induced gastric ulcers in male rats. *Gastroenterol Hepatol Bed Bench* 2020; 13(1): 14-22.
9. Mostafa RE, El-Marasy SA, Abdel Jaleel GA, Bakeer RM. Protective effect of royal jelly against diclofenac-induced hepato-renal damage and gastrointestinal ulcerations in rats. *Heliyon* 2020; 6(2): e03330.
10. Pandian RS, Anuradha CV, Viswanathan P. Gastroprotective effect of fenugreek seeds (*Trigonella foenum-graecum*) on experimental gastric ulcer in rats. *J Ethnopharmacol* 2002; 81(3): 393-397.
11. Dengiz GO, Odabasoglu F, Halici Z, Suleyman H, Cadirci E, Bayir Y. Gastroprotective and antioxidant effects of amiodarone on indomethacin-induced gastric ulcers in rats. *Arch Pharm Res* 2007; 30(11): 1426-1434.
12. Sharma, DNK, Khosa RL, Chausauria JPN, Sahai M. Antiulcer activity of *Tinosporacardifoliamiers* and *Centella asiatica* Linn. extracts. *Phytother Res* 1995; 9(8): 589-590.
13. El-Soud NHA. Honey between Traditional Uses and Recent Medicine. *Maced J Med Sci* 2012; 5(2): 205-214.
14. Sumbul S, Ahmad MA, Mohd A, Mohd A. Role of phenolic compounds in peptic ulcer: An overview. *J Pharm Bioallied Sci* 2011; 3(3): 361-367.
15. Al-Qarawi AA, Abdel-Rahman H, Ali BH, Mousa HM, El-Mougy SA. The ameliorative effect of dates (*Phoenix dactylifera* L.) on ethanol-induced gastric ulcer in rats. *J Ethnopharmacol* 2005; 98(3): 313-317.
16. Amaral GP, de Carvalho NR, Barcelos RP, Dobrachinski F, Portella Rde L, da Silva MH, et al. Protective action of ethanolic extract of *Rosmarinus officinalis* L. in gastric ulcer prevention induced by ethanol in rats. *Food Chem Toxicol* 2013; 55: 48-55.
17. Belostotskiĭ N, Kas' ianenko V, Dubtsova E, Lazebnik L. Influence of honey, royal jelly and propolis on accelerating acetate healing of experimental gastric ulcers in rats. *Eksp Klin Gastroenterol* 2009; 6:46-50.